



ROMÂNIA
MINISTERUL APĂRĂRII NAȚIONALE
SPITALUL UNIVERSITAR DE URGENTĂ MILITAR CENTRAL „Dr. CAROL DAVILA ”
BUCUREȘTI, str. Mircea Vulcănescu, 88, sector 1

Data Tiparirii: 07/07/2011

Nr. foaie obs.:13672

BILET DE IESIRE DIN SPITALUL UNIVERSITAR DE URGENTA MILITAR CENTRAL 'DR CAROL DAVILA'

Pacienta NEAMTU GABRIELA cu CNP 2811129430011, sexul F, data nasterii 29/11/1981, cu domiciliul in BUCURESTI SECTORUL 3, BUCURESTI, strada MIHAI BRAVU 448 BL V8 SC 1 AP 22

A fost internat in sectia: ORT/TRAUM.

cu diagnosticul :

OSTEOCONDROM ARIPI ILIACA DREAPTA - OPERATA (BIOPSIE).

de la: 04/07/2011 pana la: 07/07/2011 si iese in stare: ameliorat

INVESTIGATII:

EPICRIZA:

In urma investigatiilor clinice si apraclinice s-a intervenit chirurgical practicandu-se biopsia formatiunii tumorale situate in aripa iliaca externa. Se recomanda:

RECOMANDARI:

- pansament la 2-3 zile pana la scoaterea firelor.
- tratament cu - flamexin 1 cp/zi x 10 zile
- va reveni la control cu rezultatul anatomo-patologic

Medic sef sectie/compartiment
Dr. CODOREAN ION BOGDAN

ŞEF SECȚIE TRAUMATOLOGIE-ORTOPEDIE
Dr. Ion Bogdan CODOREAN
Asistent Universitar
Medic primar traumatologie-ortopedie
Cod: 03331



Medic curant
Dr. CODRES LEONARDO PAUL

Dr. CODRES LEONARDO PAUL
Medic Curant
Ortopedie - Traumatologie
Cod: 11108



ROMÂNIA
MINISTERUL APĂRĂRII NAȚIONALE
SPITALUL UNIVERSITAR DE URGENȚĂ MILITAR CENTRAL „Dr. CAROL DAVILA ”
BUCUREȘTI, str. Mircea Vulcănescu, 88, sector 1

Data Tiparirii: 07/07/2011

SCRISOARE MEDICALA

Domnului/ Doamnei Dr.

Stimate(a) coleg(a), va informam ca pacientadumneavoastra NEAMTU GABRIELA cu CNP 2811129430011, sexul F, data nasterii 29/11/1981, cu domiciliul in BUCURESTI SECTORUL 3, BUCURESTI

A fost spitalizat in sectia: ORT/TRAUM.

cu diagnosticul:

OSTEOCONDROM ARIPI ILIACA DREAPTA - OPERATA (BIOPSIE).

de la: 04/07/2011 pana la: 07/07/2011 si iese in stare: ameliorat

INVESTIGATII:

EPICRIZA:

In urma investigatiilor clinice si apraclinice s-a intervenit chirurgical practicandu-se biopsia formatiunii tumorale situate in aripa iliaca externa. Se recomanda:

TRATAMENT RECOMANDAT:

- pansament la 2-3 zile pana la scoaterea firelor.
- tratament cu - flamexin 1 cp/zi x 10 zile
- va reveni la control cu rezultatul anatomo-patologic



Semnatura si parafa medicului
Dr. CODRES LEONARDO PAUL


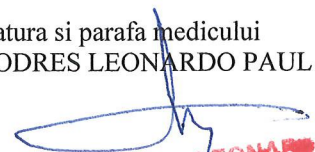

Dr. CODRES LEONARDO
Medic Primar
Ortopedie - Traumatologie
Cod 68196



SPITALUL CLINIC DE ORTOPEDIE-TRAUMATOLOGIE
SI TBC OSTEOARTICULAR "FOISOR" - BUCURESTI

Bd. Ferdinand nr 35, sect. 2
tel. +40 21 252 00 57; fax +40 21 252 13 87
web location: <http://www.foisor.ro> e-mail: orto@foisor.ro

Buletin histopatologic Nr

2011 luna 07 ziua 12

Nume Neamtu Prenume Gabriela Virsta 29 ani

Trimis de Dr Dumitrescu Marius

Diagnostic clinic : tumora aripa iliaca dr /osteosarcom

Examenul cerut: consult histopatologic

Material patologic: lame HE nr 311268-275

Descriere microscopica

Proliferare neoplazica infiltrativa in musculatura striata avand caractere histopatologice de osteosarcom condroblastic care prezinta o dispozitie vad lobulara, matrice condromixoida dens celulara in periferie si osteoid tumoral in centru. Pleomorfismul celular este evident precum si activitatea mitotica.

Concluzie : Osteosarcom condroblastic. Cod ICD-O 9181/3

Medic anatomopatolog

Dr. Doina M. Pop

Dr. Doina Mihaela POP
medic primar
anatomopatolog
cod 130304